

2. ÖDÜLLÜ VAKA SUNUMU



ANAMNEZ

Yaş/Cinsiyet:

57/Erkek

Yakınması:

1.5 yıldır yavaş yavaş gelişen şişlik

Sistemik Anamnez:

Romatoid Artrit

Deltacortril ve methotrexate kullanımı

Klinik Bulgular:

Sol maksillada bukkolingual yönde ekspansiyon ve palpasyonda sertlik

KLİNİK BULGULARI



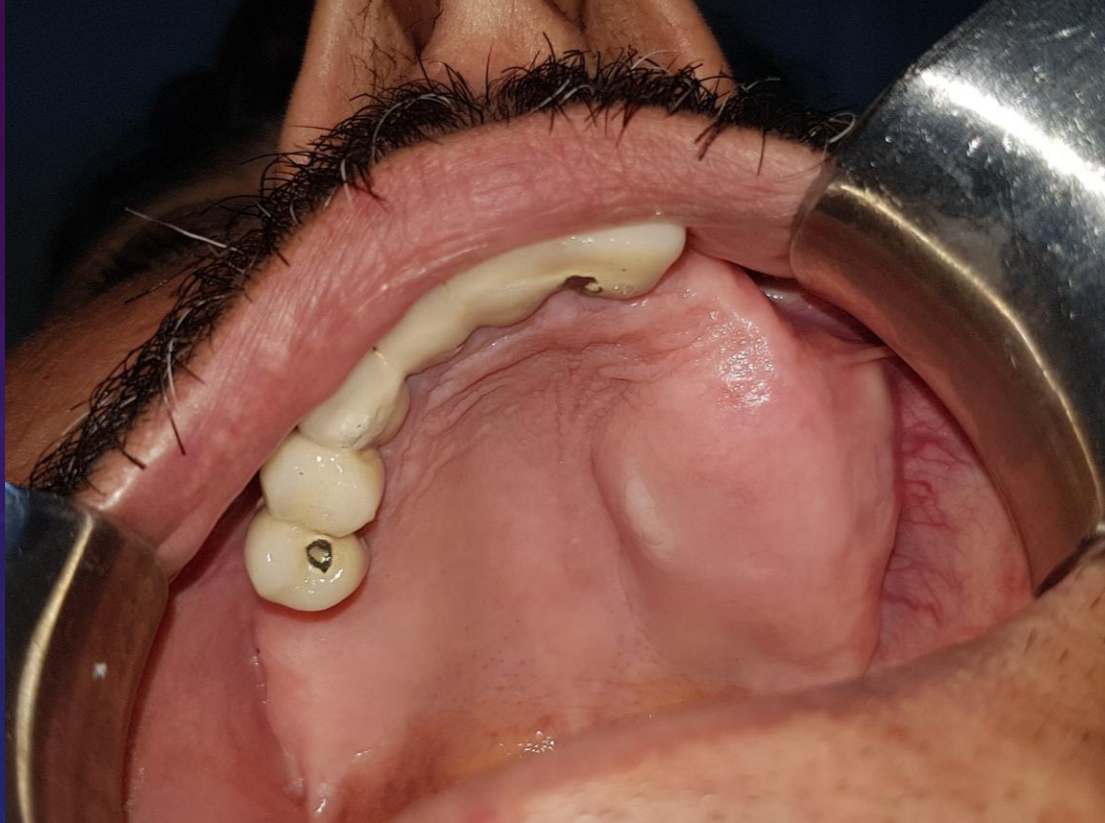

Sol maksilla dişsiz alanda şişlik izlenmiş olup mukozada herhangi bir ülserasyon gözlenmemiştir.

RADYOGRAFİK BULGULAR



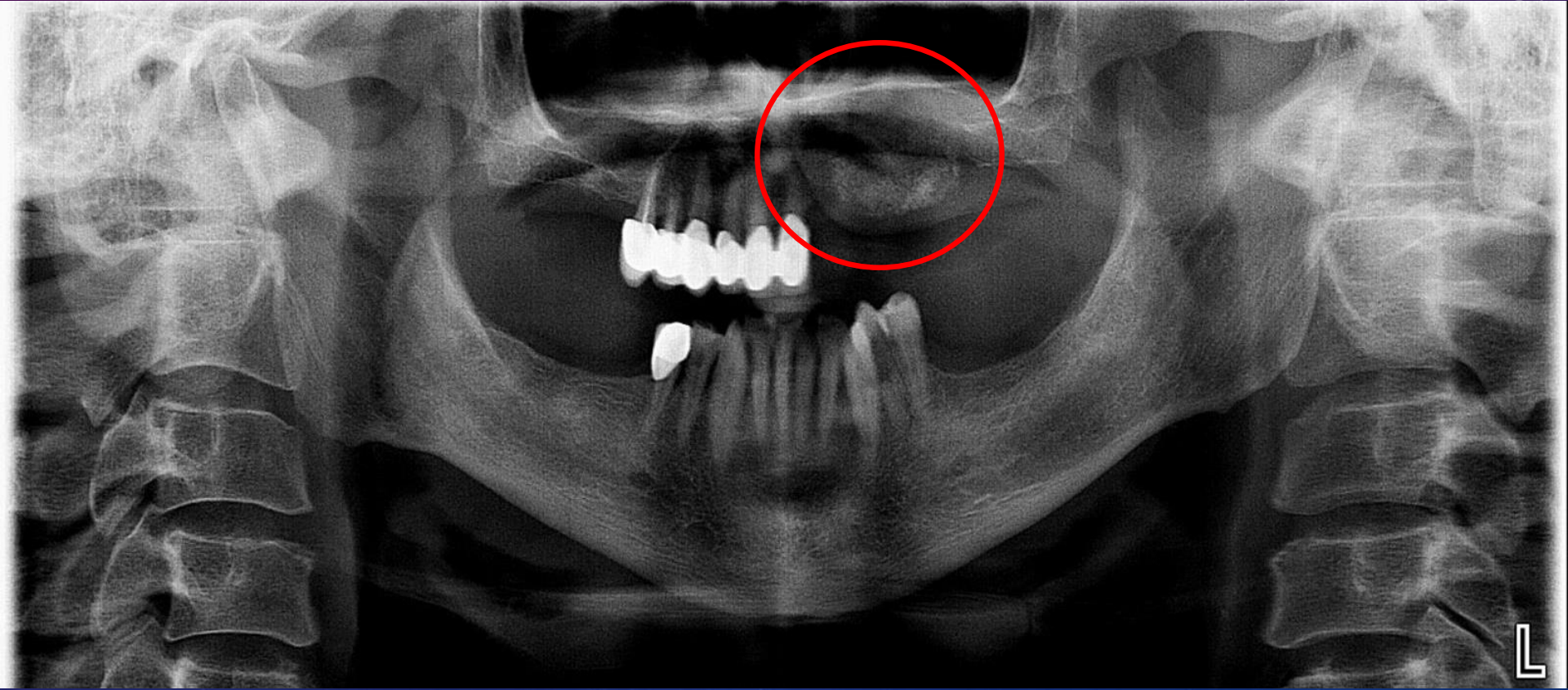

21-26 nolu diř bölgesi diřsiz alanda ekspansif karakterde alan izlenmektedir.

RADYOGRAFİK BULGULAR

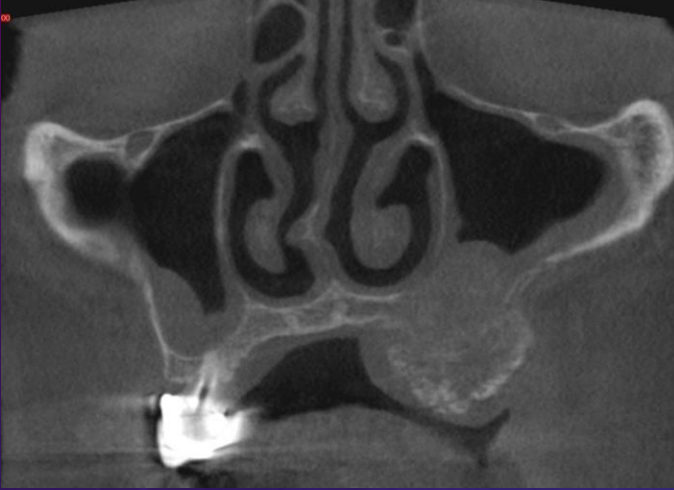

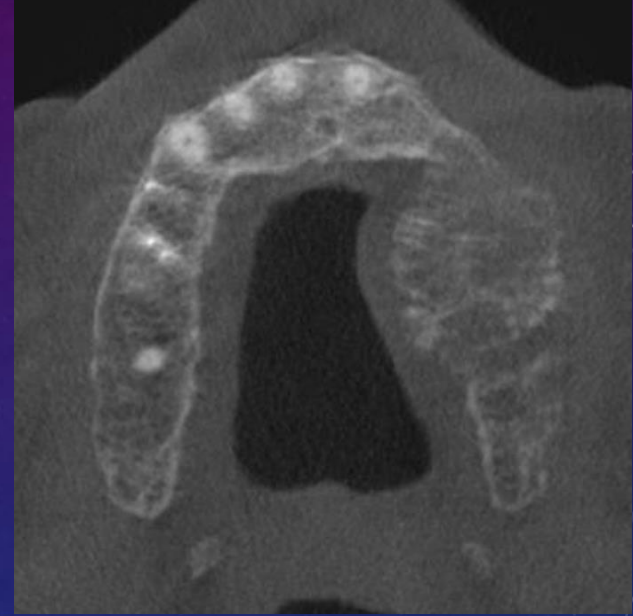

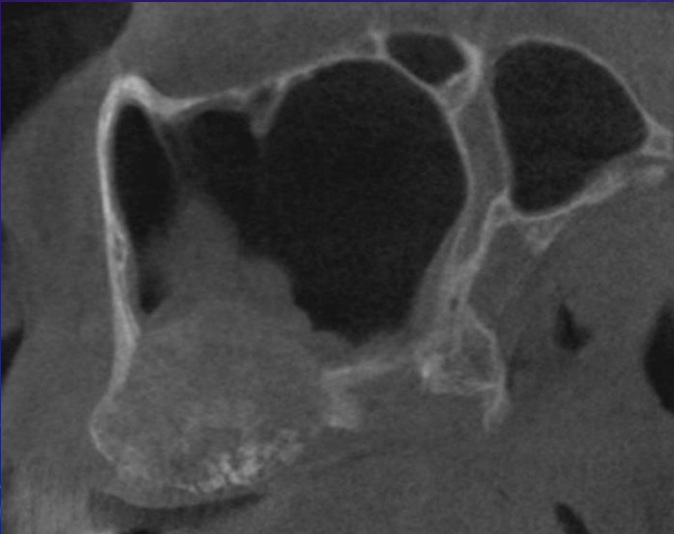

CBCT'de ekspansif karakterde,
nazal fossa tabanı ve maksiller
sinüse uzanım gösteren destrüktif
karakterde mikst lezyon
izlenmektedir.

RADYOGRAFİK BULGULAR



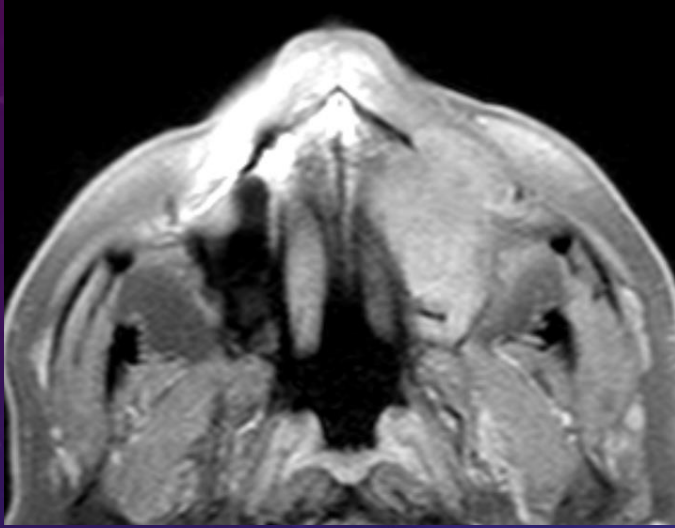

T1-TSE-SPIR-TRA



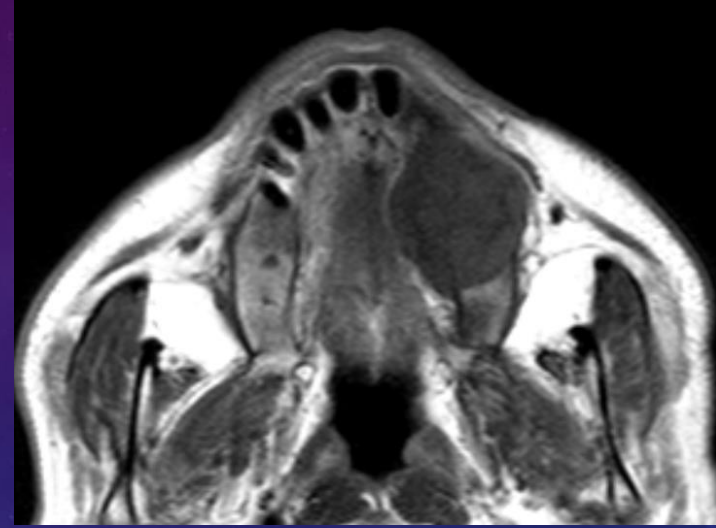

T1-TSE-TRA



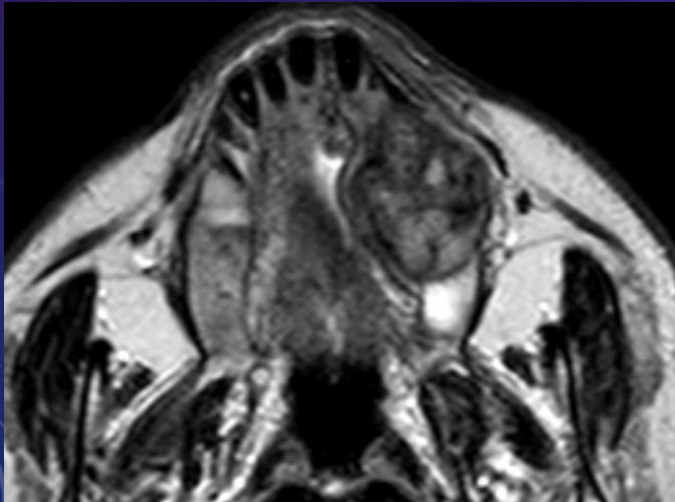

T2-TSE-TRA

MRC'de maksilla alveolar proçeste yerleşim gösteren, yumuşak dokuya invazyon izlenen, kemikte lizise yol açan, hem T1 hem T2 sekansta kas ile izointens kitle lezyonu izlenmektedir.

RADYOGRAFİK BULGULAR



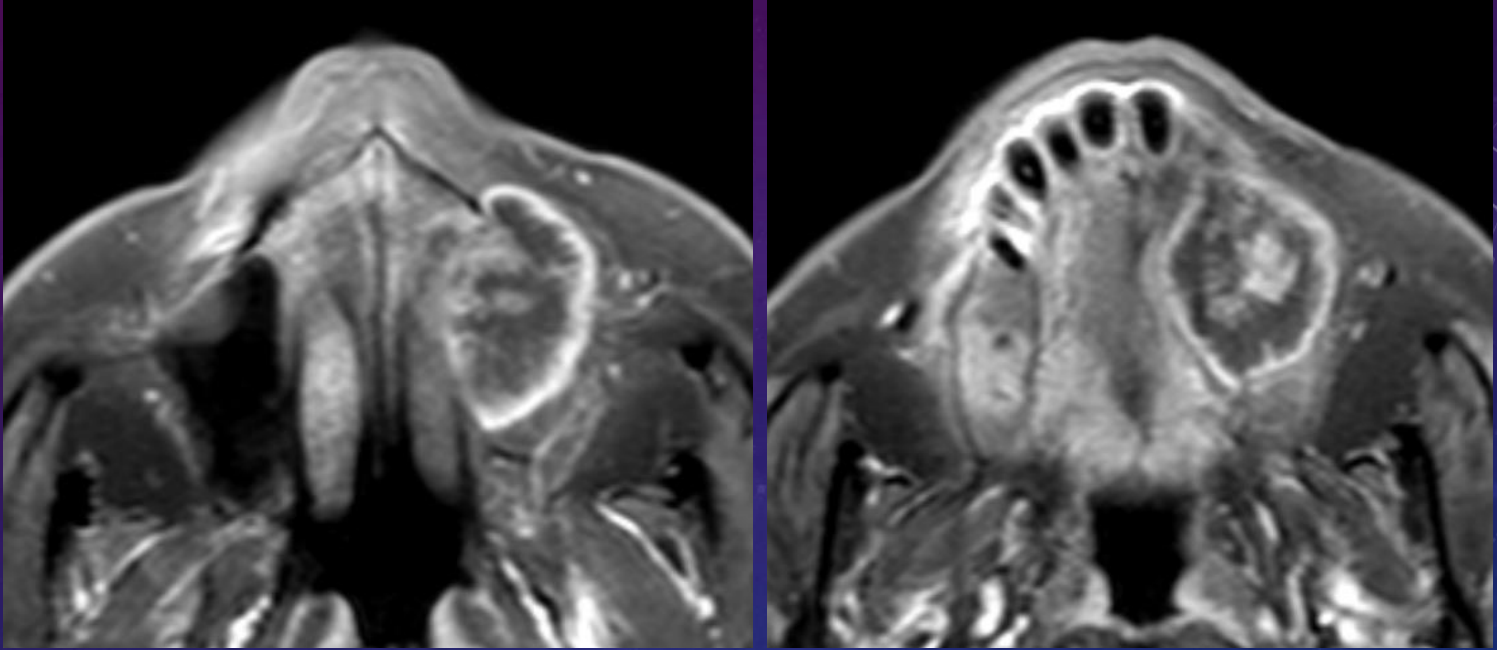

T1-TSE-SPIR+C

IVKM enjeksiyon sonrasında T1'de
çevresel ağırlıklı kontrastlanma
gösteren, santrali nekrotik solid kitle
lezyonu görülmektedir.



Doç. Dr. Hülya ÇAKIR KARABAŞ
Dr. Sedef Ayşe TAŞYAPAN
İstanbul Üniversitesi Diş Hekimliği Fakültesi
Ağız Diş ve Çene Radyolojisi A.D.