

Ödüllü Vaka Sunumu



ORAL DİAGNOZ VE MAKSİLLOFASİYAL RADYOLOJİ DERNEĞİ

Prof. Dr. Filiz NAMDAR PEKİNER
Marmara Üniversitesi Diş Hekimliği
Fakültesi
► Ağız Diş ve Çene Radyolojisi A.D.

ANAMNEZ

- ▶ YAŞ/CİNSİYET:25/K
- ▶ ŞİKAYET: YOK
- ▶ SİSTEMİK ANAMNEZ: SİSTEMİK BİR HASTALIĞI YOK

Klinik Bulgular

- ▶ 32-33 nolu bölgede yaklaşık 4 aydır makül mevcut
- ▶ Herhangi bir travma anamnezi yok



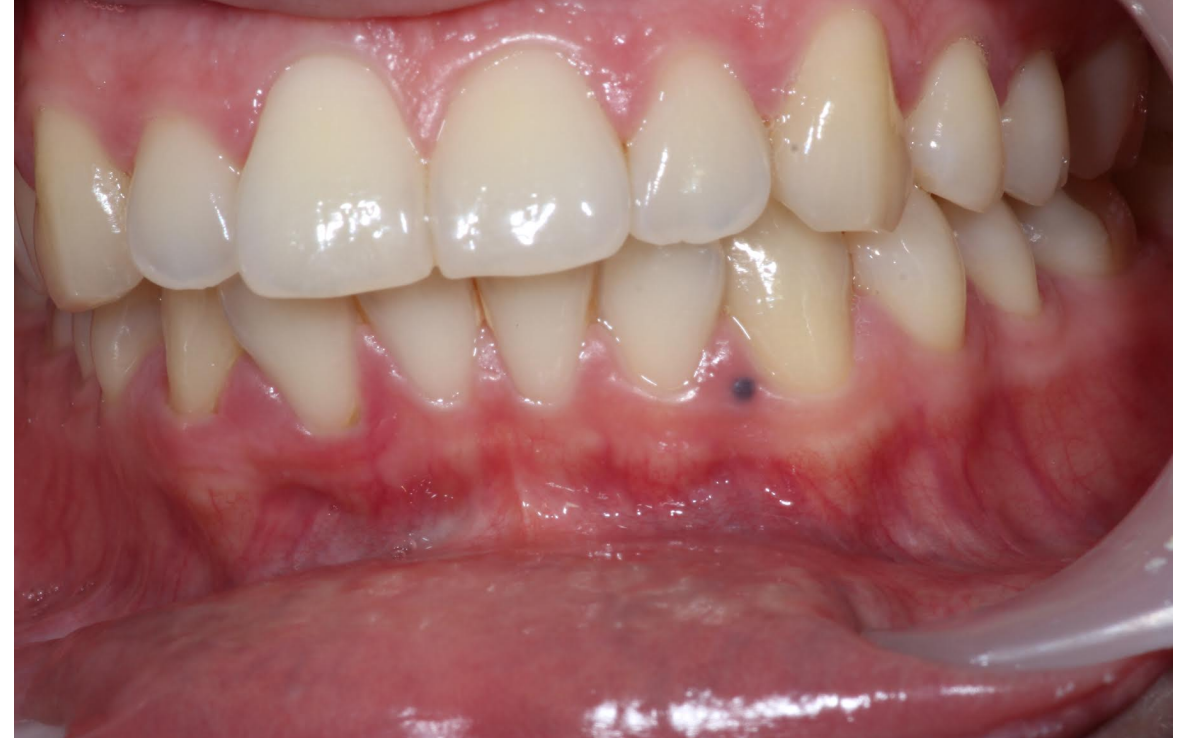

Radyolojik Bulgular

- Radyolojik bulgu saptanmıyor



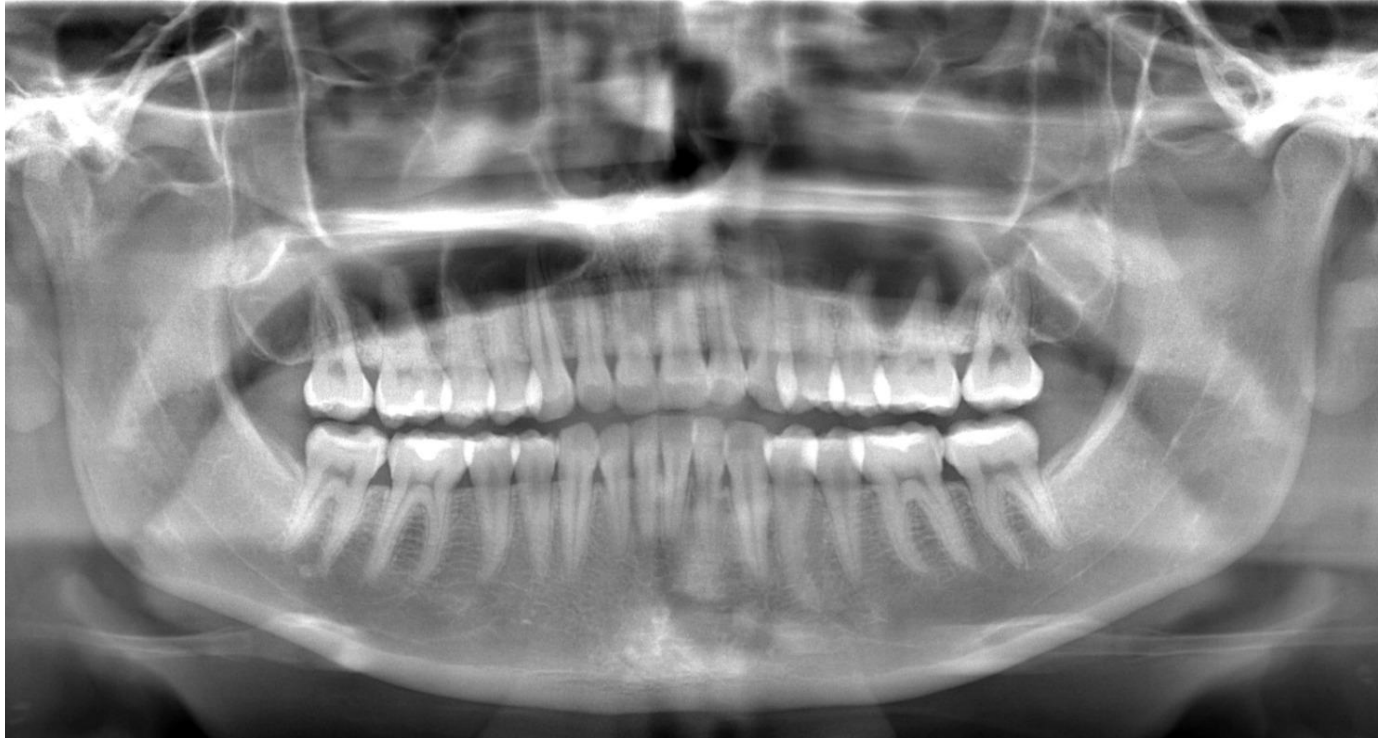

Tanınız nedir?
Yanıtlarınızı Bekliyoruz

